

Comment je fais un curage axillaire ?

MIGNOTTE Hervé
Unité de sénologie
Centre Léon Bérard
LYON

Les limites anatomiques:

- ◆ **Muscle et nerf du grd dentelé en dedans**
- ◆ **Bord externe du muscle grd dorsal en dehors et en arrière**
- ◆ **Bord inférieur de la veine axillaire en haut**
- ◆ **Anse vasculaire entre scapulaire inf et grd dentelé en bas**

Les éléments à respecter

- ◆ Pédicule thoraco dorsal
- ◆ Nerf du grand dorsal
- ◆ Nerf du grand dentelé
- ◆ Anse des pectoraux
- ◆ Si possible (?) :
 - Veine mammaire externe
 - Perforant du 2^{ème} nerf intercostal



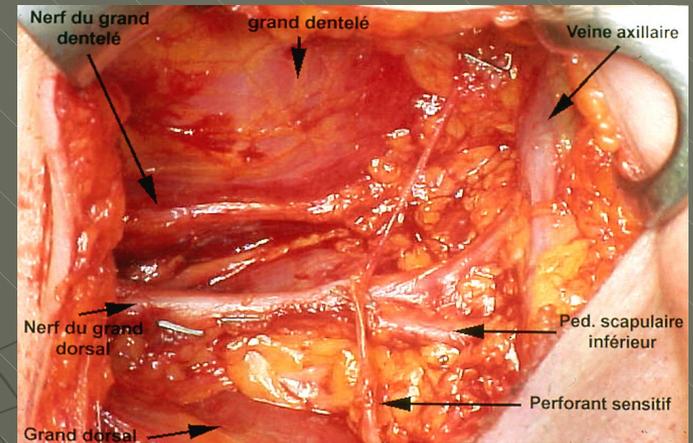

Voie d'abord

- ◆ Incision séparée en cas de tumorectomie
 - Transversale
 - Verticale
- ◆ Incision utilisée pour la mastectomie

Fermeture

- ◆ Naropeine ou bloc para vertébral ++
- ◆ Drainage aspiratif
- ◆ Ou capitonnage (cf JM CLASSE)
- ◆ou rien!

Soins post opératoire

- ◆ Mobilisation précoce
- ◆ Massage doux
- ◆ Prévention des lymphocèles
- ◆ Recommandations QDV

Et si vous êtes perdu.....



"Nurse, get on the internet, go to SURGERY.COM, scroll down and click on the 'Are you totally lost?' icon."